

Федеральное государственное бюджетное учреждение  
«НАЦИОНАЛЬНЫЙ МЕДИЦИНСКИЙ ИССЛЕДОВАТЕЛЬСКИЙ ЦЕНТР  
ДЕТСКОЙ ГЕМАТОЛОГИИ, ОНКОЛОГИИ И  
ИММУНОЛОГИИ ИМЕНИ ДМИТРИЯ РОГАЧЕВА»  
Министерства здравоохранения Российской Федерации  
улица Саморы Машела, д. 1, Москва, ГСП -7, 117997  
Тел.: +7(495)664-77-51  
e-mail: [pathmorf@mail.ru](mailto:pathmorf@mail.ru)



G1877/24



318087

ФИО пациента: КАШИРИНА ЕКАТЕРИНА АНДРЕЕВНА  
Дата рождения: 16.02.2011 г.р. (13 лет 5 месяцев 21 день на дату поступления материала)  
Принят: 06.08.2024 г.  
Направлен: ГАУЗ "ЧОДКБ" г.Челябинск  
Врач: Бондаренко М.В  
Клинический диагноз: D48.0 Образование бедренной кости  
Материал: 1. Сырой материал, 2. Сырой материал, 3. Сырой материал

#### ОПИСАНИЕ МАКРОМАТЕРИАЛА

1. Множественные фрагменты ткани светло - серого цвета плотной консистенции, общими размерами 3,5\*2\*1,5 см
2. Фрагменты костной ткани желтовато - серого цвета общими размерами 2\*1\*0,8 см.
3. Фрагмент ткани размерами 2\*1,3\*1 см серо - желтого цвета

Зеленова Н.А. 07.08.2024 г.

#### МИКРОСКОПИЧЕСКОЕ ОПИСАНИЕ

В доставленном материале определяются фрагменты солидной опухоли с некрозами и кровоизлияниями. Опухоль представлена полями из крупных полиморфных клеток с анаплазированными ядрами и обильной амфифильной цитоплазмой. В межклеточном пространстве прослеживается патологический остеоид, что хорошо видно при окраске трихромом по Массону. Встречаются фигуры митозов, в том числе патологических. Обращают на себя внимание обширные участки с хондронидной дифференцировкой. Лимфатические узлы без опухолевого роста.

#### ЗАКЛЮЧЕНИЕ

Конвенциональная остеосаркома, хондробластический вариант.

ИпЕ: 7

Диагноз(ы) МКБ10: C40.2  
Коды оказанных услуг: 129005 (5), 129006 (2)  
Категория сложности: 5

12.08.2024 г.

Врач: \_\_\_\_\_ Рощин В.Ю.



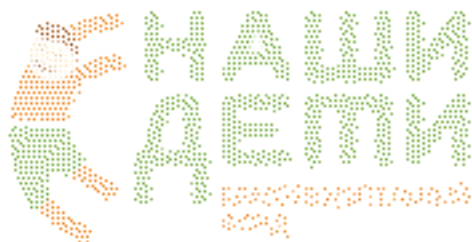

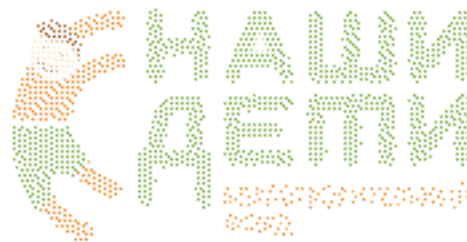

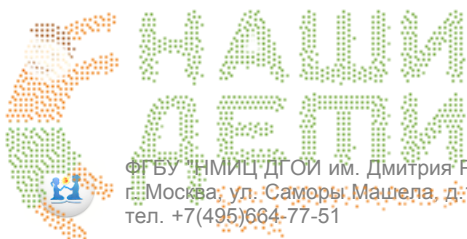

ФГБУ "НМИЦ ДГОИ им. Дмитрия Рогачева",  
г. Москва, ул. Саморы Машела, д. 1,  
тел. +7(495)664-77-51

G1877/24



стр. 1 из 1